

Schéma coupe de testicules



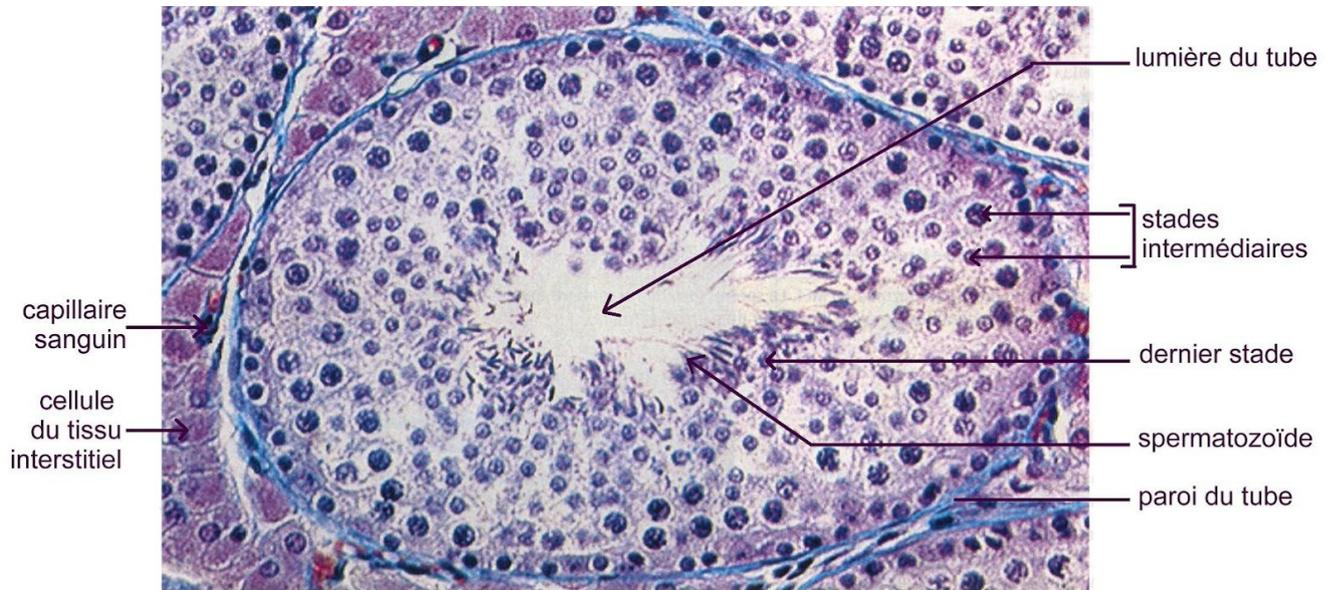

Testicule humain normal : coupe transversale au niveau d'un tube séminifère (X 700).

